



V. l. n. r.: Prof. Dr. Udo Sechtem, Vorsitzender der DSHF; Lieselotte Becht, Stifterin; Dr. Jędrzej Kosiuk, Preisträger; Prof. Dr. Hellmut Oelert, Vorsitzender des Wissenschaftlichen Beirats der DSHF.

Foto: Thomas Hauss/DGK



Dr. med. Jędrzej Kosiuk,
Abteilung für Rhythmologie,
Herzzentrum Leipzig –
Universitätsklinik

Foto: Herzzentrum Leipzig

Darstellung der Vorhofohr-Morphologie

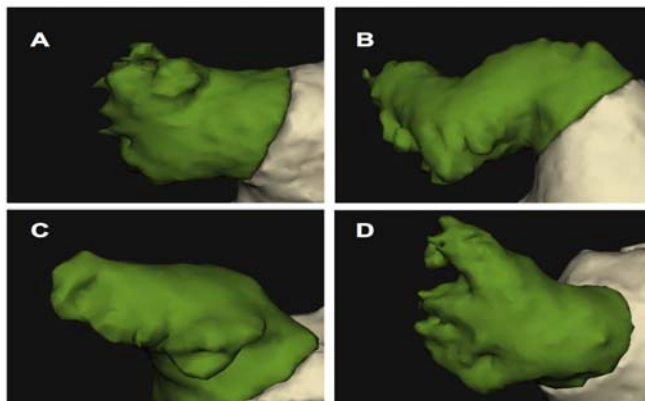

Abb. 1: Vorhofohrmorphologie: A. Cactus, B: Chicken wing, C: Windsock, D: Cauliflower

Aufnahmen: Herzzentrum Leipzig – Universitätsklinik



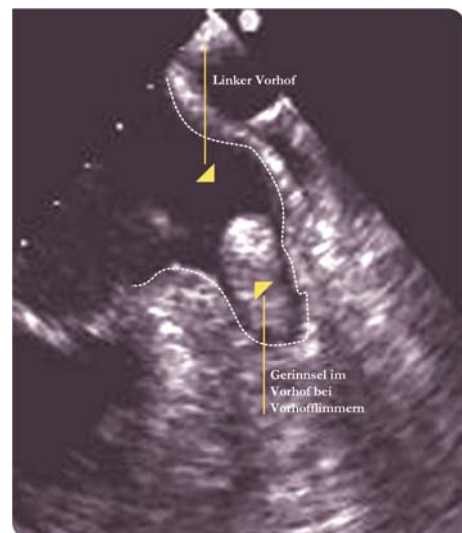

Abb. 2.: Die Ultraschallaufnahme zeigt ein Gerinnsel im linken Vorhofohr, das vom Blutstrom mitgerissen einen Schlaganfall verursachen kann.

Aufnahme: Klinikum Brandenburg



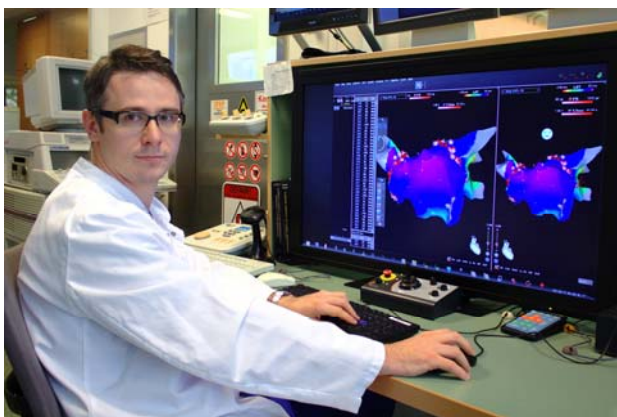

Dr. Kosiuk im EPU-Labor des Herzzentrums Leipzig

Foto: Sebastian Weicker

Diese Bilder können in druckfähiger Form angefordert werden bei Michael Wichert unter: wichert@herzstiftung.de oder unter 069 / 955128114